

Endoscopie beelden

Coloscopie



Inflammatoir darmlijden

Ziekte van Crohn: ulceratieve ileitis terminalis



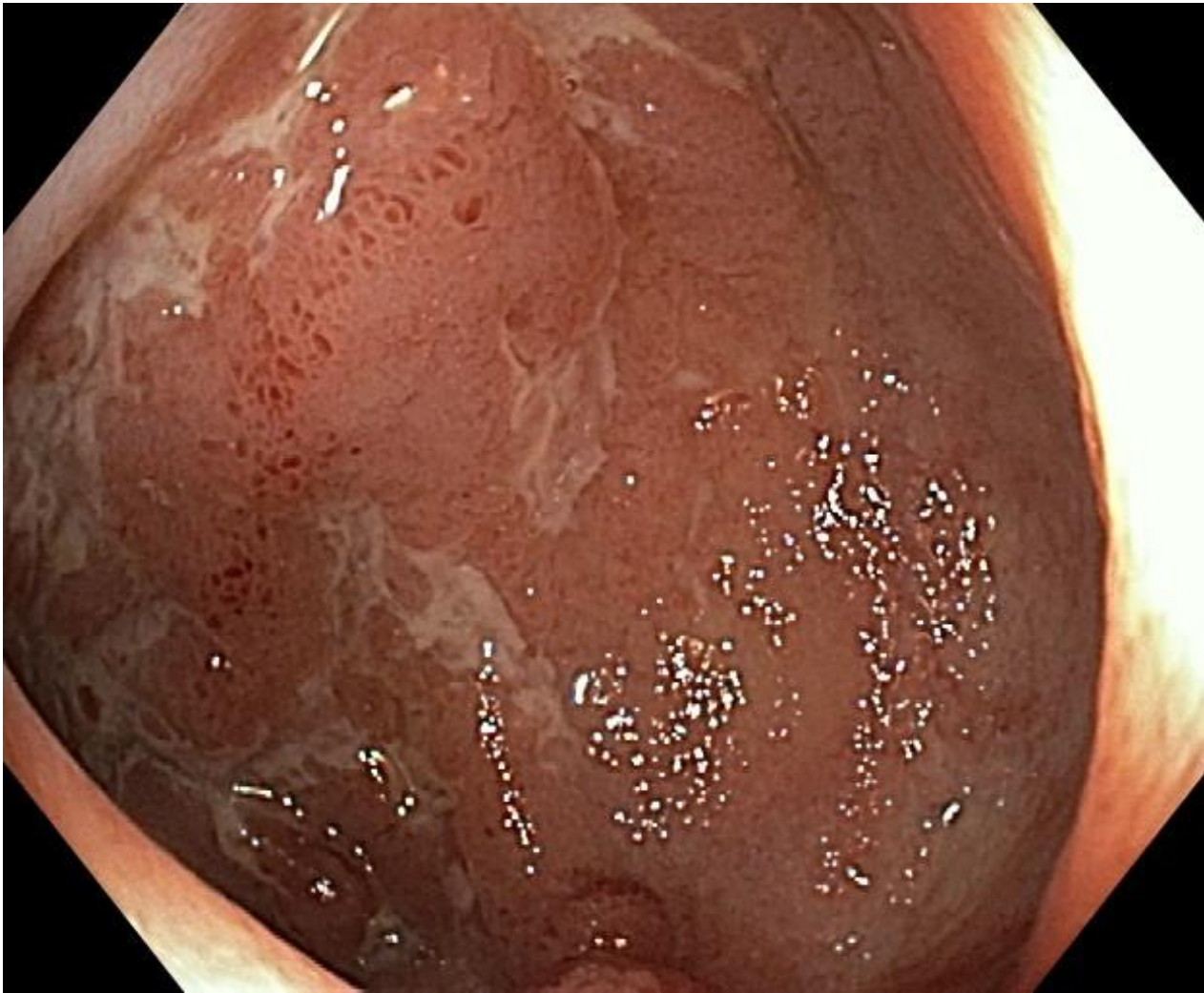

Regionaal ziekenhuis
Heilig Hart Leuven



Ziekte van Crohn: ernstige ileitis terminalis



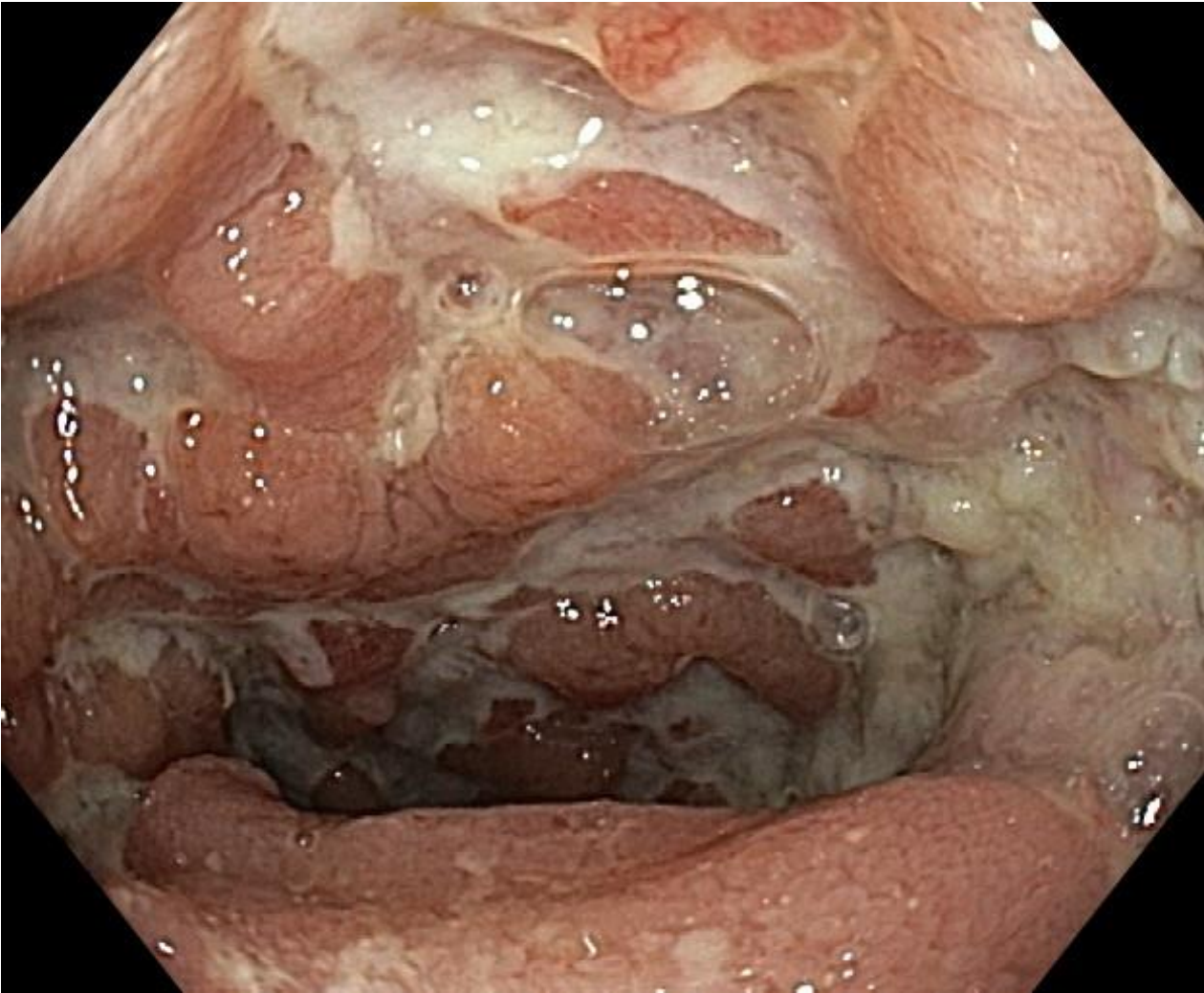

Regionaal ziekenhuis
Heilig Hart Leuven



Ziekte van Crohn: video

09:56:12
porary patient ID

183Hz



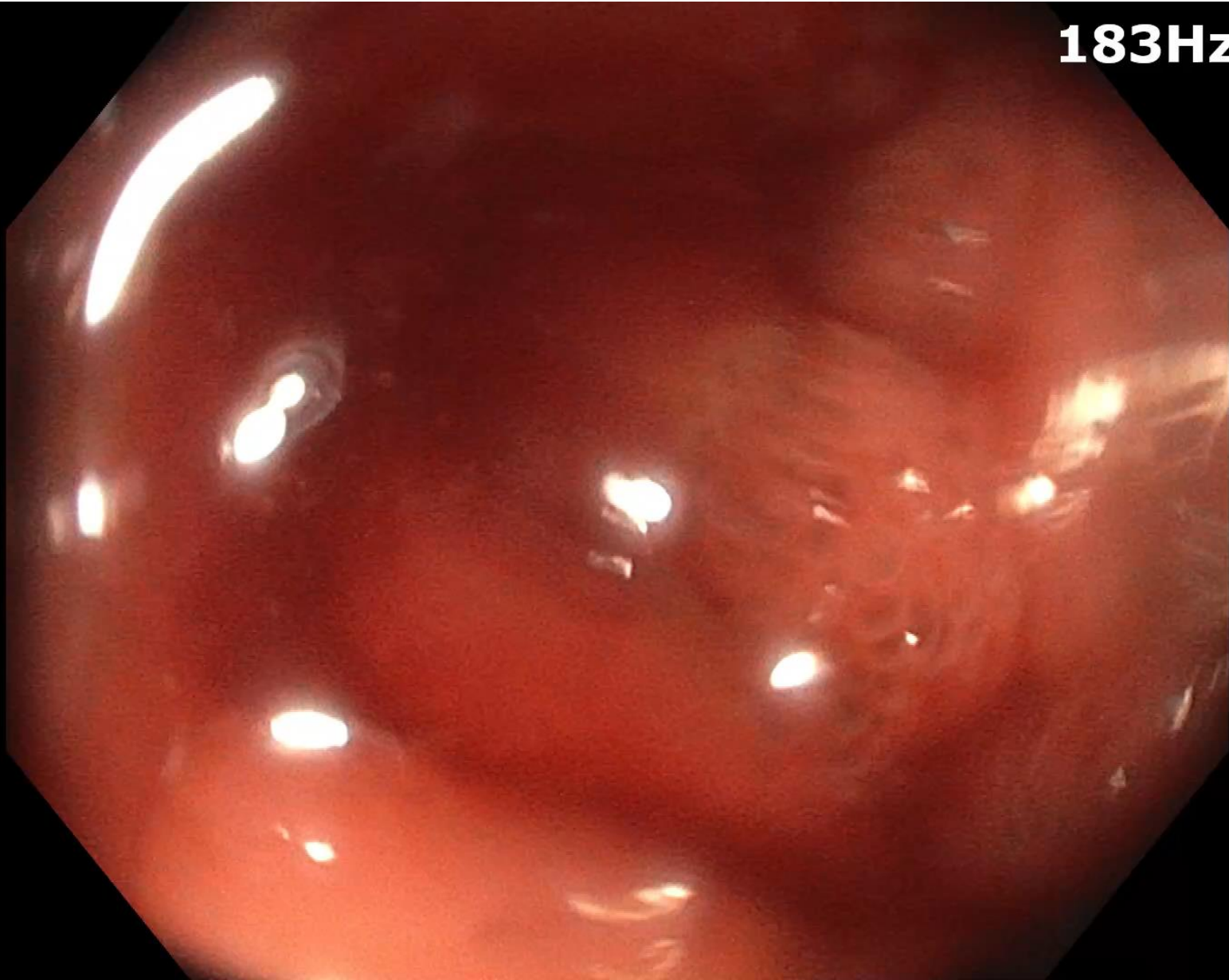

Ziekte van Crohn: stenoserende ileitis



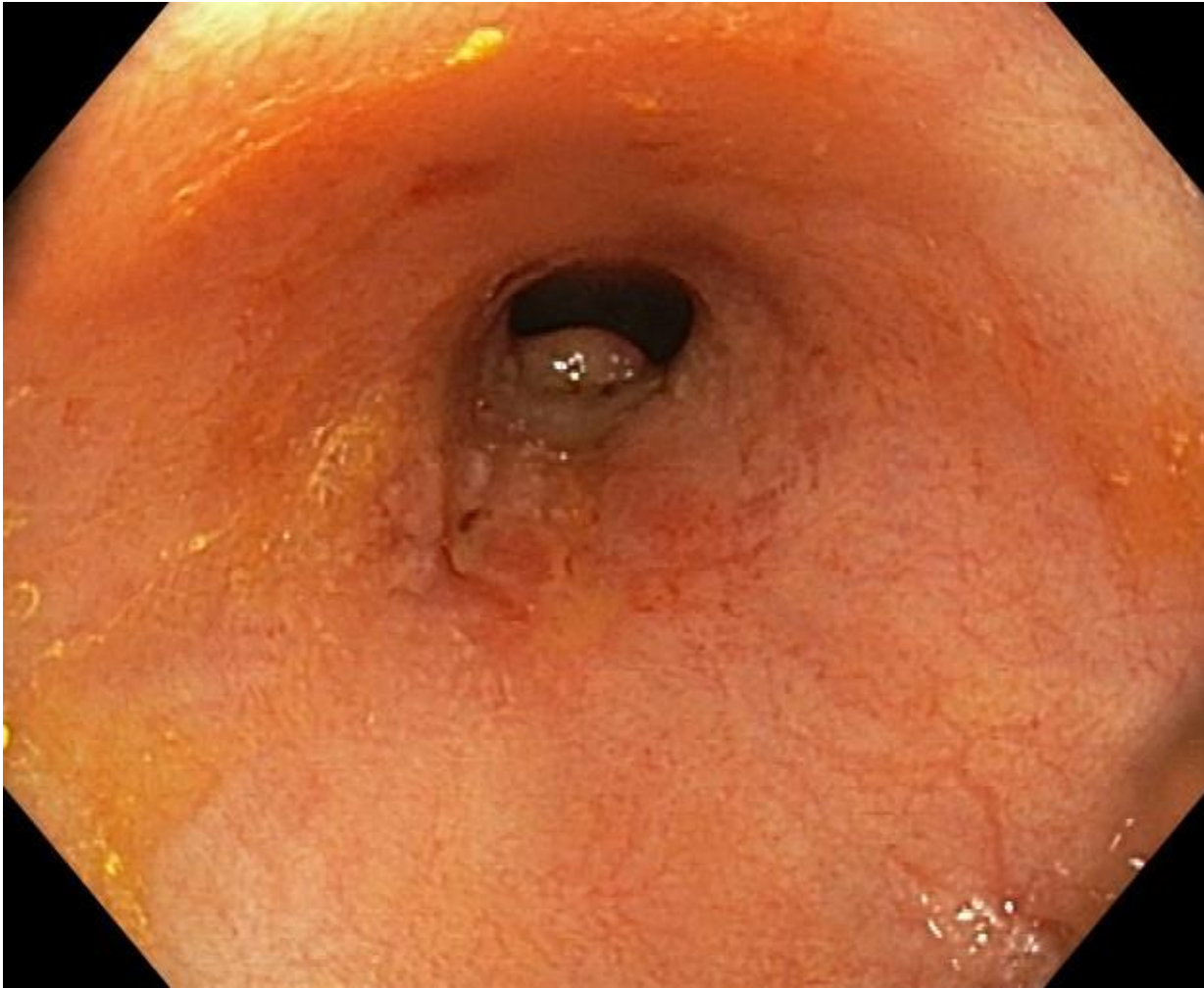

Regionaal ziekenhuis
Heilig Hart Leuven



Ziekte van Crohn: status na ileocaele resectie: stenose thv anastomose



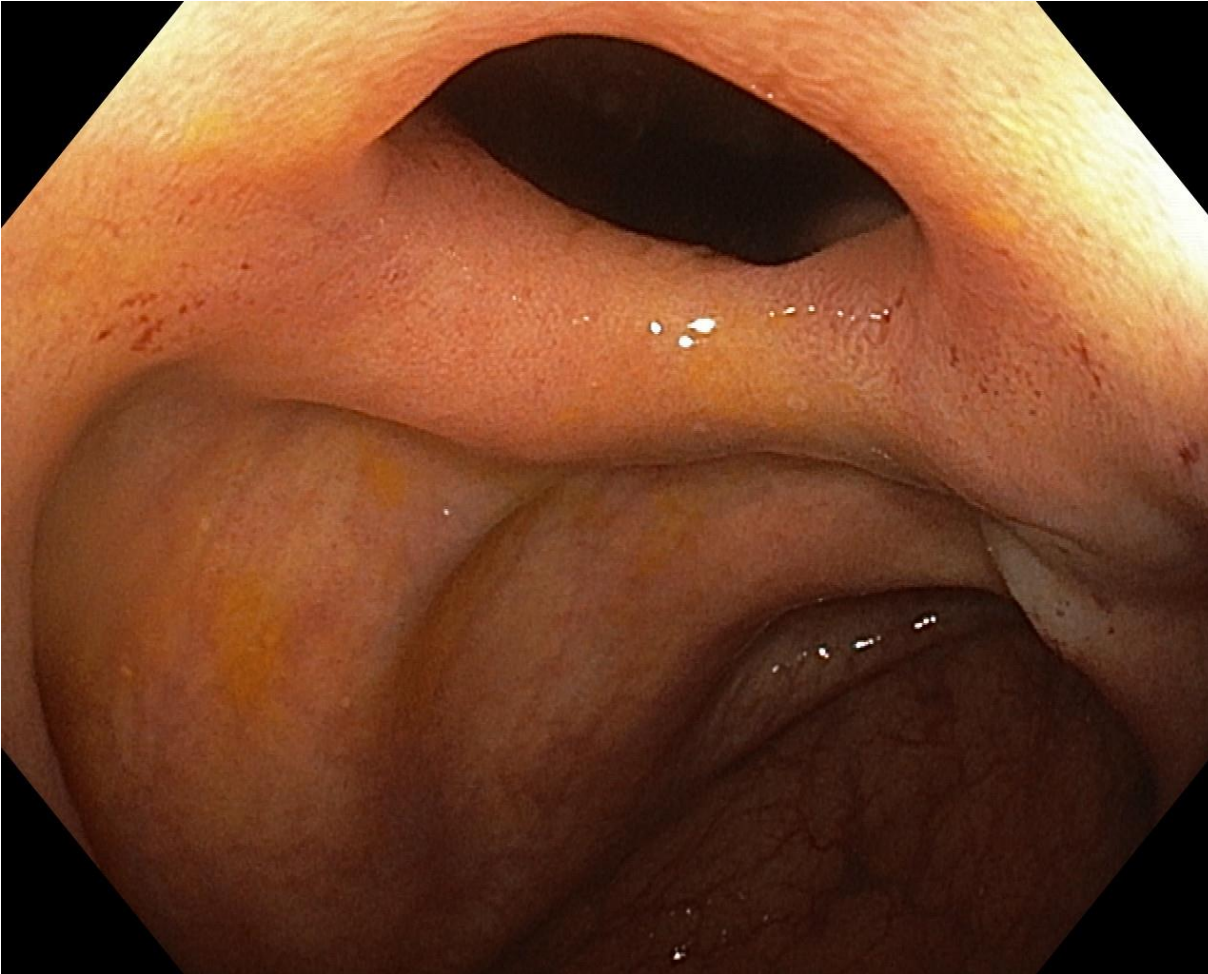

Regionaal ziekenhuis
Heilig Hart Leuven



Ziekte van Crohn: ballondilatatie als therapie



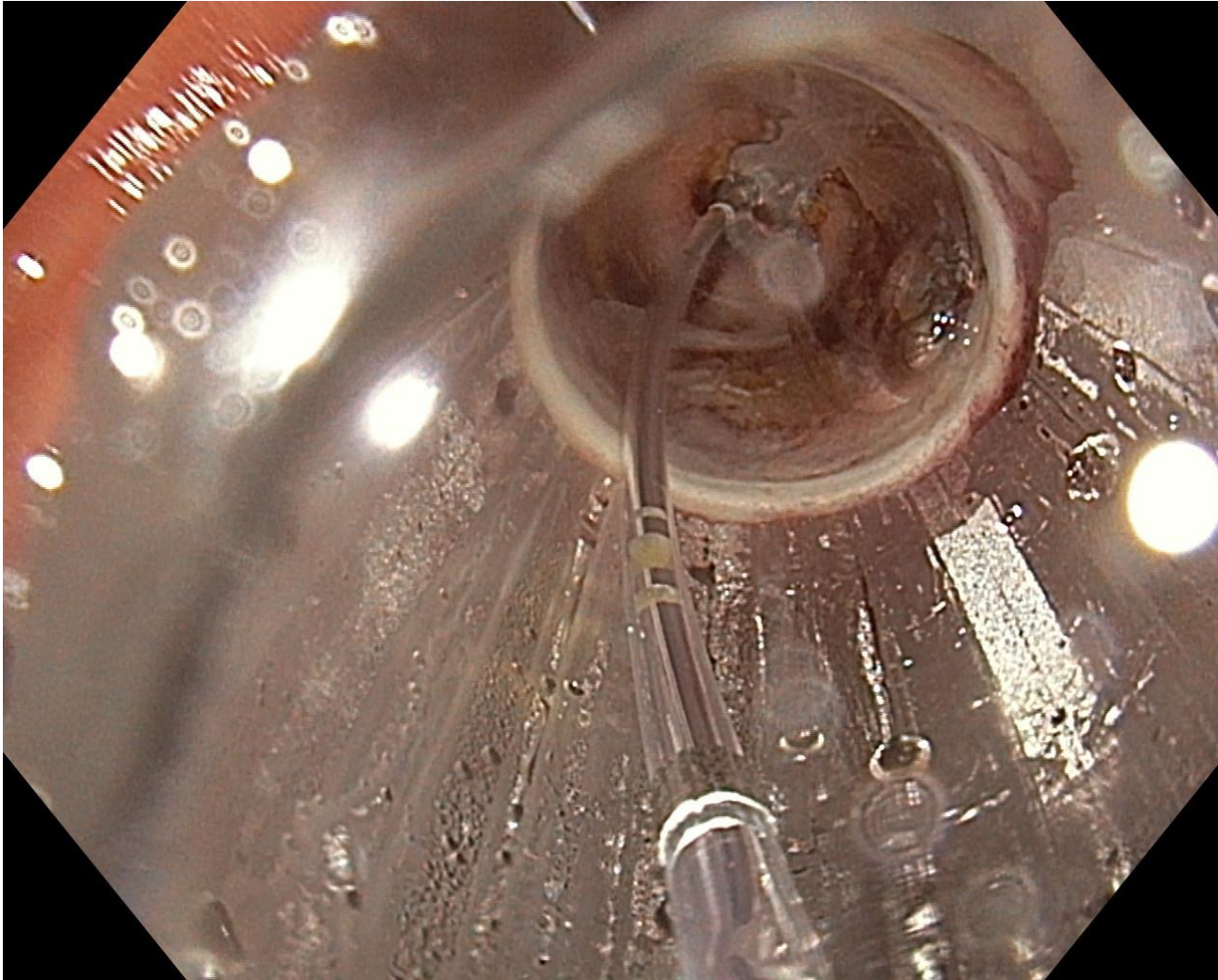

Regionaal ziekenhuis
Heilig Hart Leuven



Ziekte van Crohn: ballondilatatie als therapie



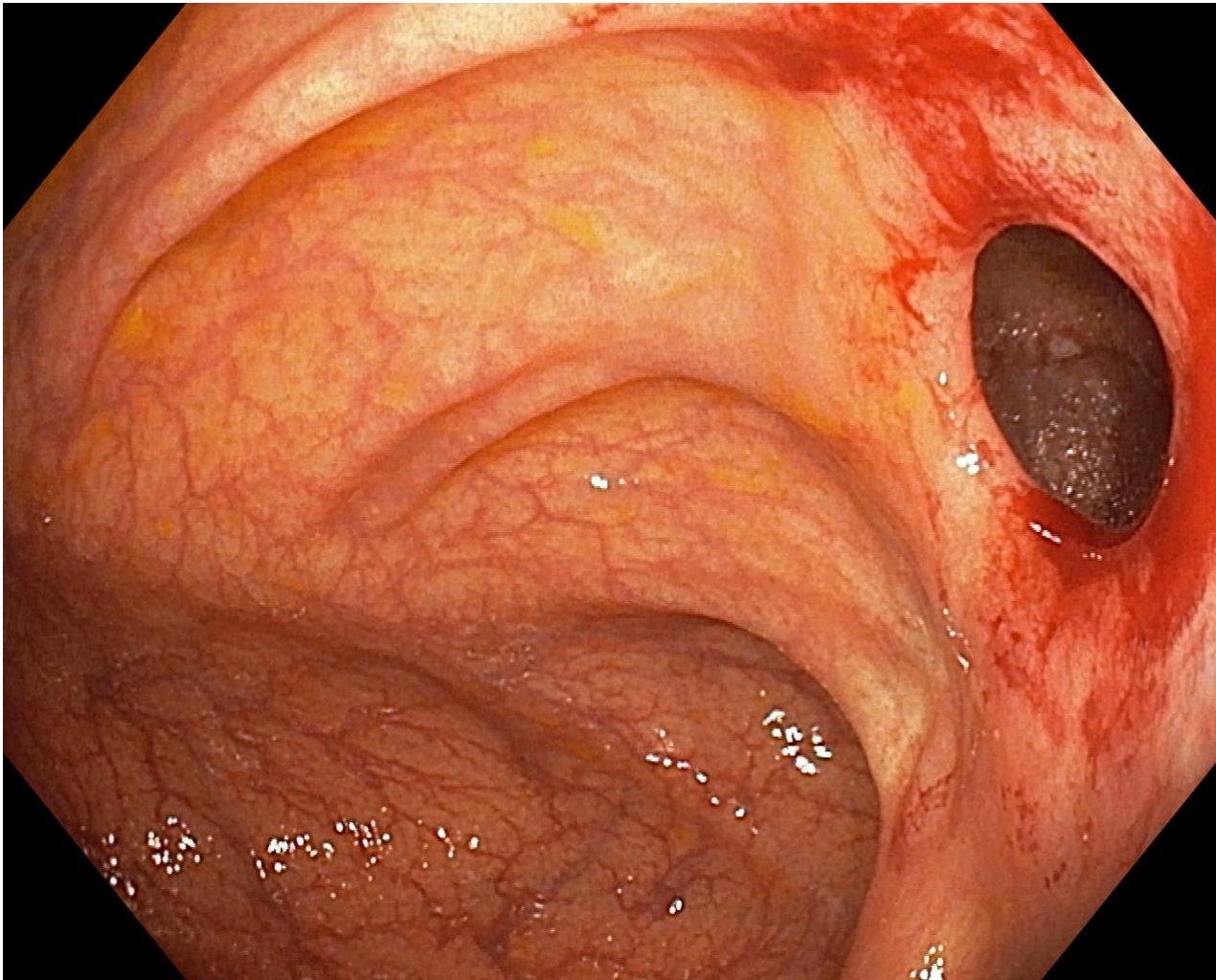

Regionaal ziekenhuis
Heilig Hart Leuven



Colitis ulcerosa: actieve Mayo 1 colitis



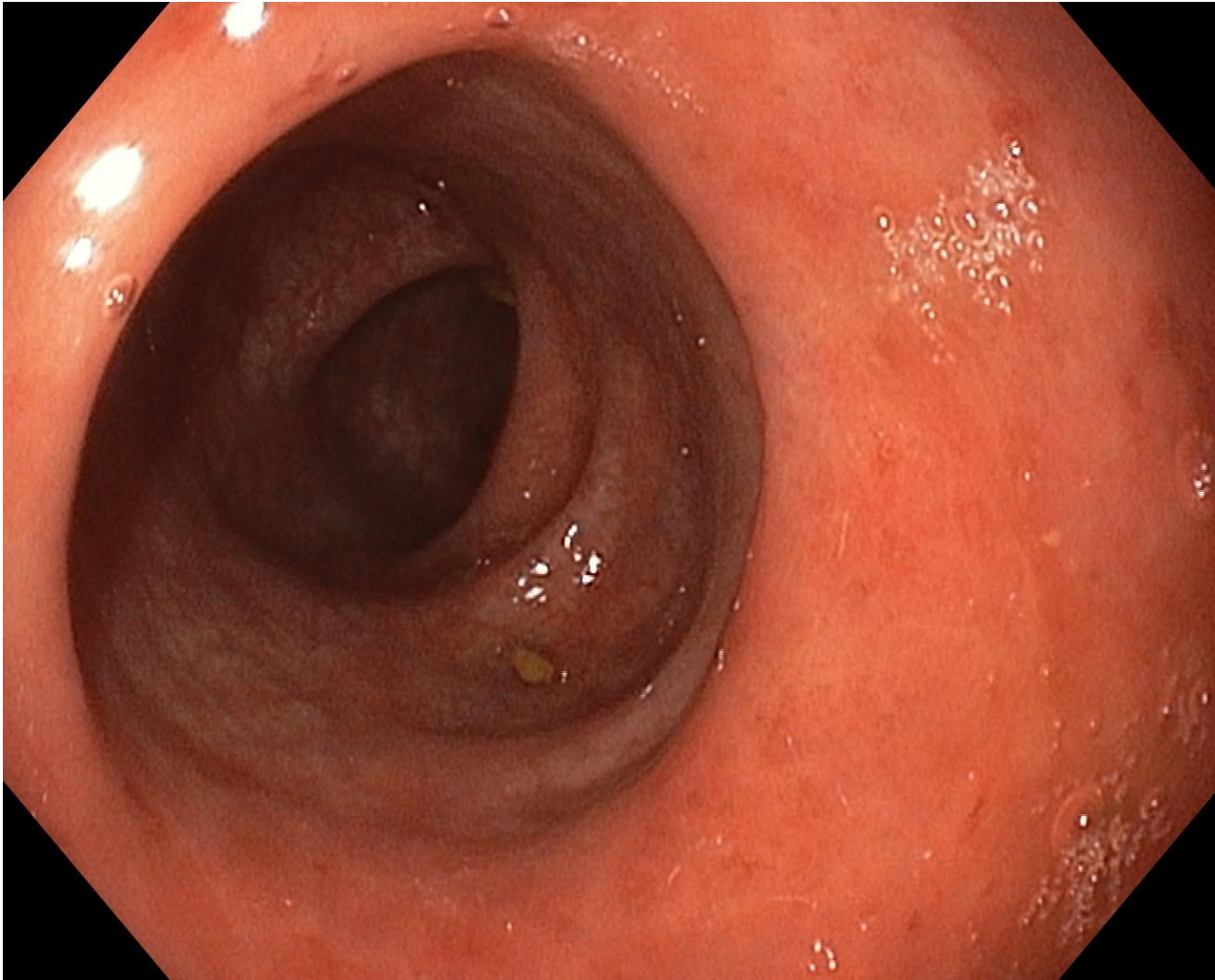

Regionaal ziekenhuis
Heilig Hart Leuven



Colitis ulcerosa: actieve Mayo 2 colitis



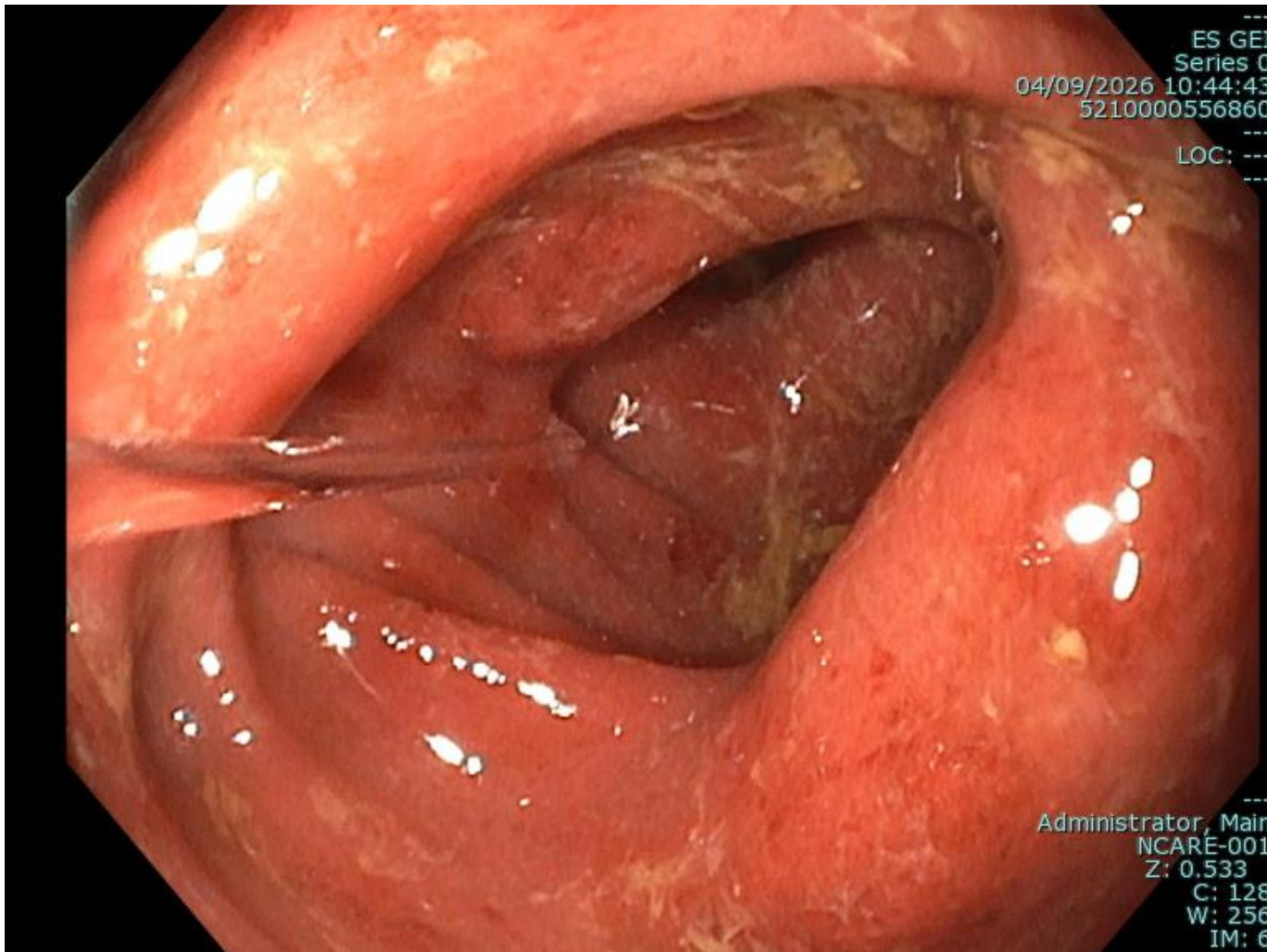

Regionaal ziekenhuis
Heilig Hart Leuven



Acute severe ulcerative colitis (ASUC)



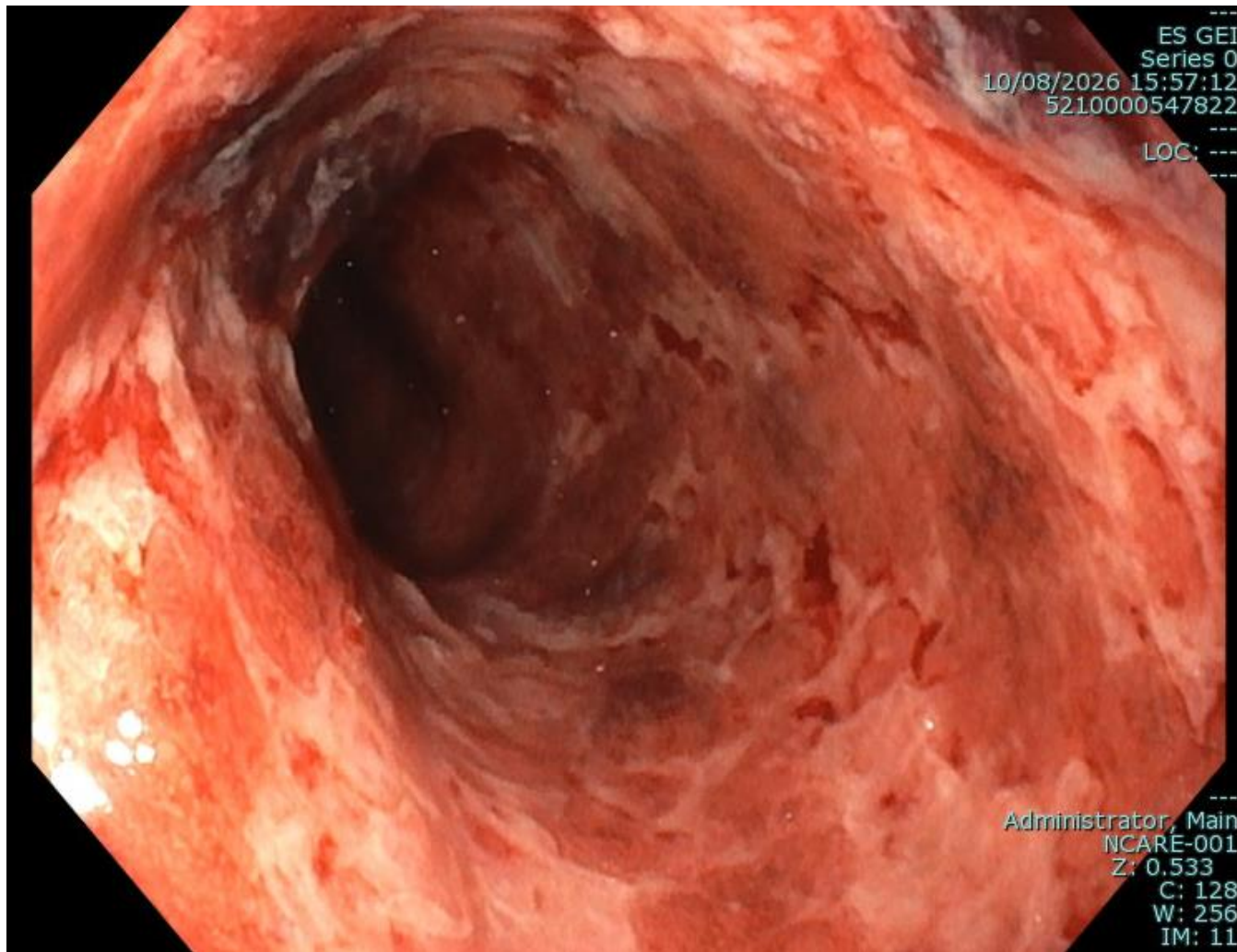

Regionaal ziekenhuis
Heilig Hart Leuven

Colitis ulcerosa: video

15:55:18

orary patient ID

507Hz





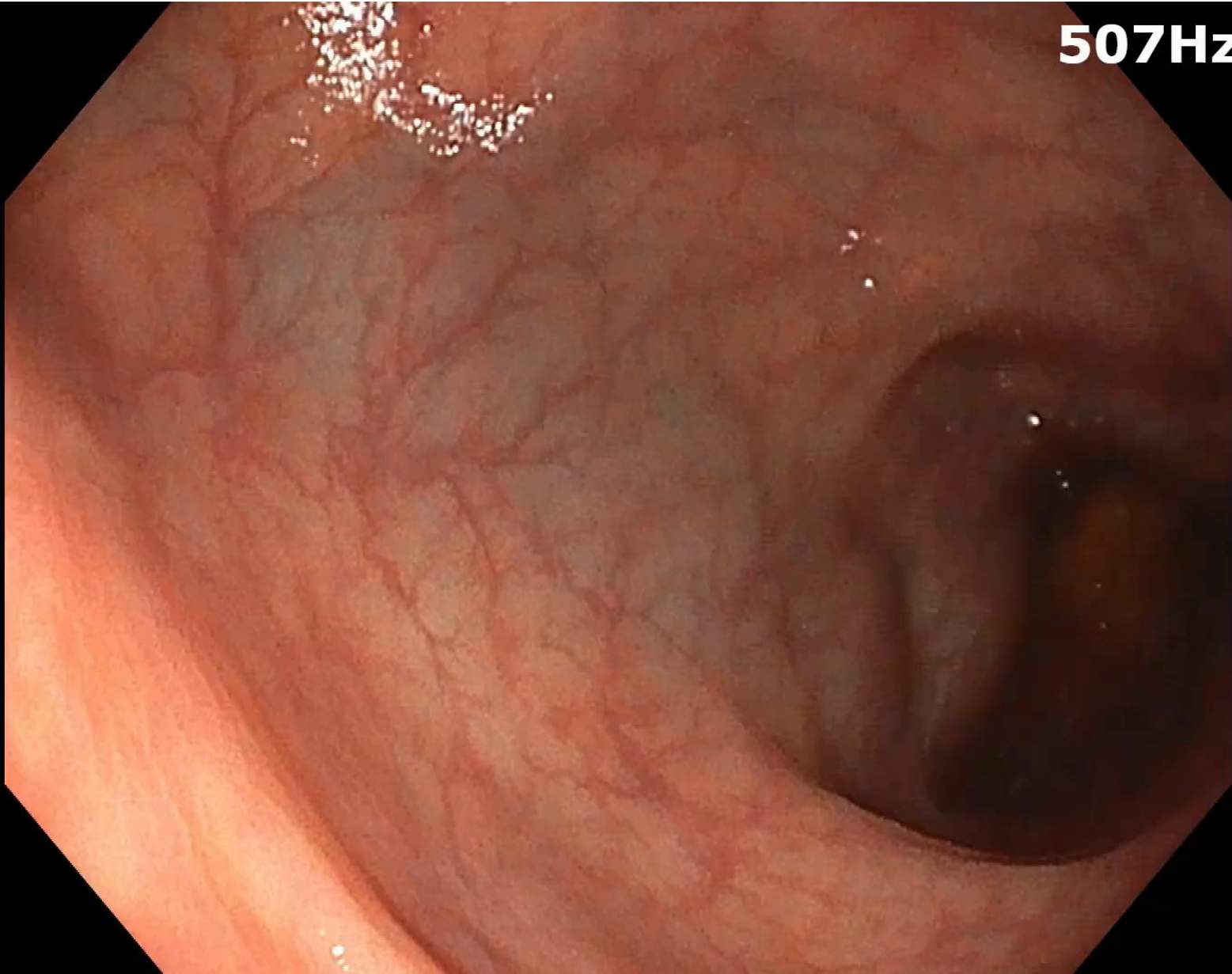

Poliepen

Colonpoliep: vlak (Paris IIa)



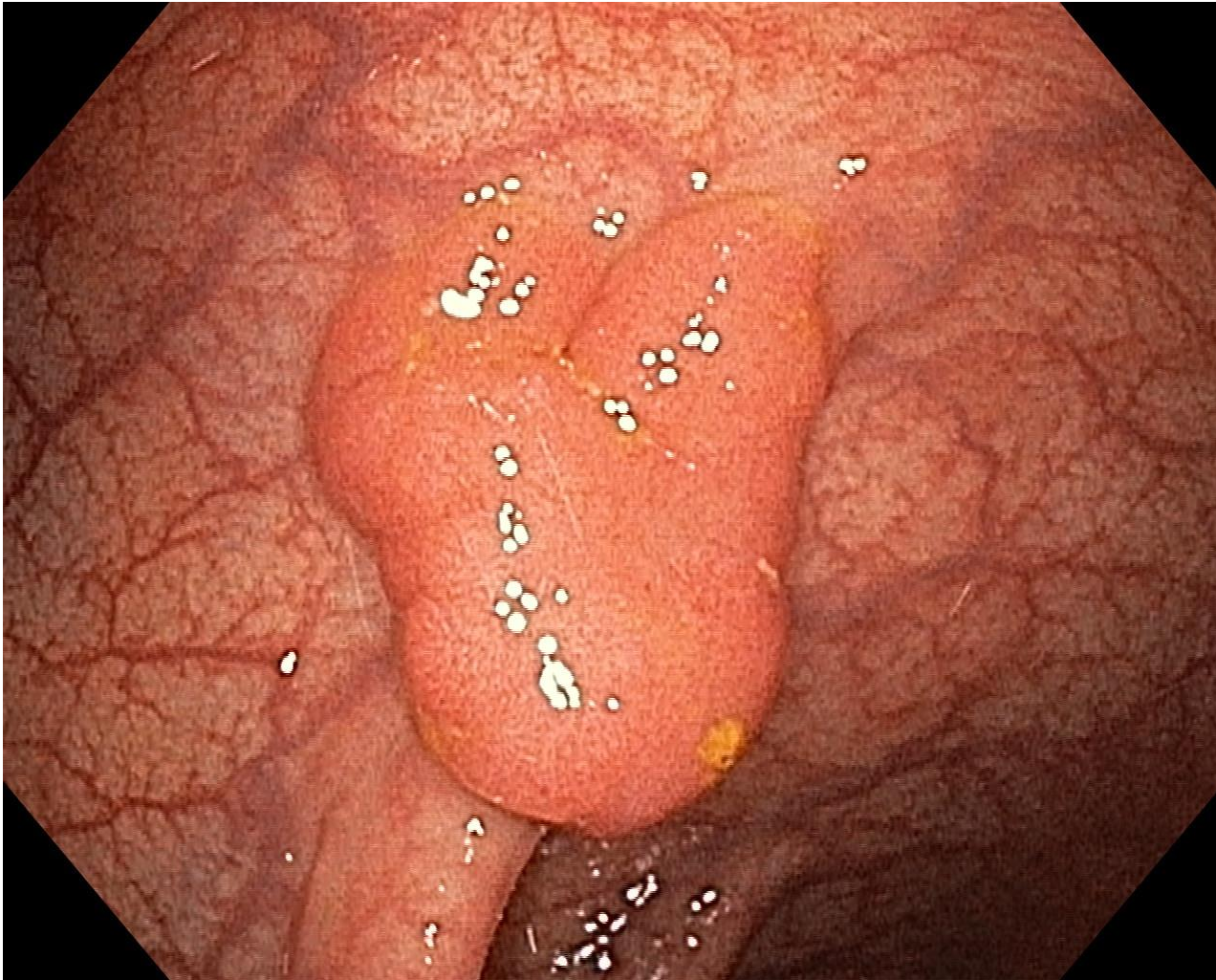

Regionaal ziekenhuis
Heilig Hart Leuven



Colonpoliep: tubulair adenoom met laaggradige dysplasie



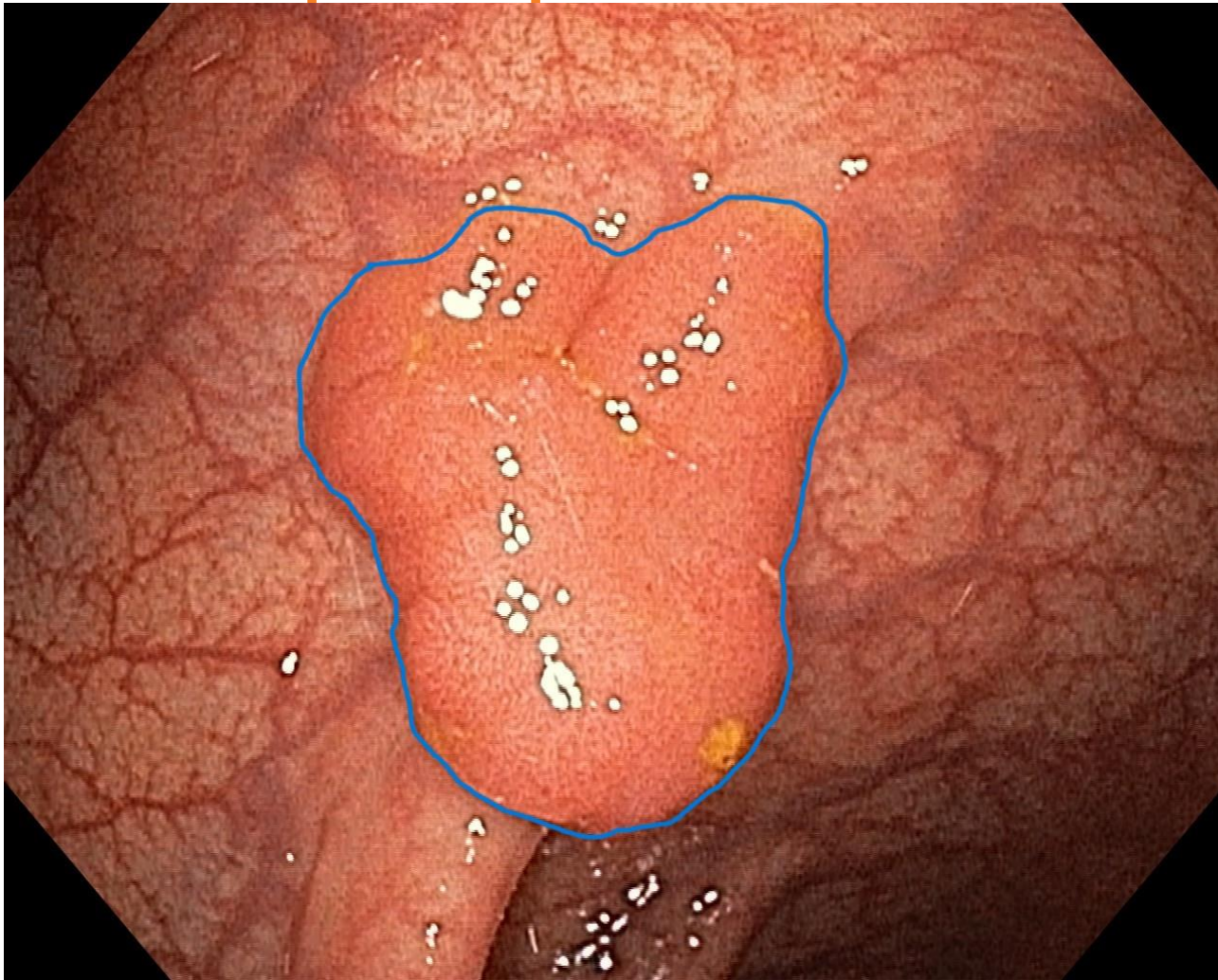

Regionaal ziekenhuis
Heilig Hart Leuven



Poliepectomie: Endoscopische Mucosale Resectie



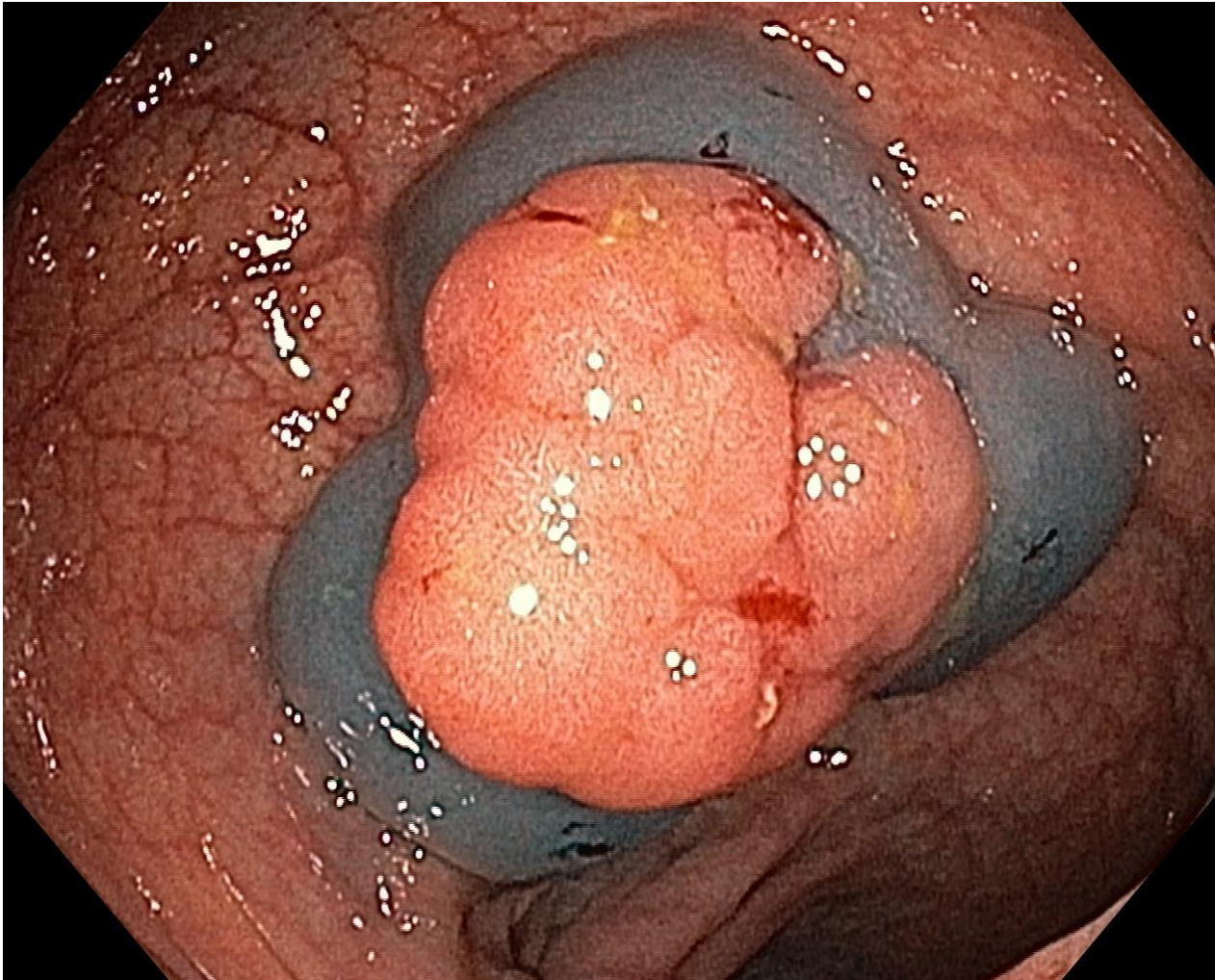

1. Lifting met
methyleenblauw



Regionaal ziekenhuis
Heilig Hart Leuven



Polypectomie: Endoscopische Mucosale Resectie



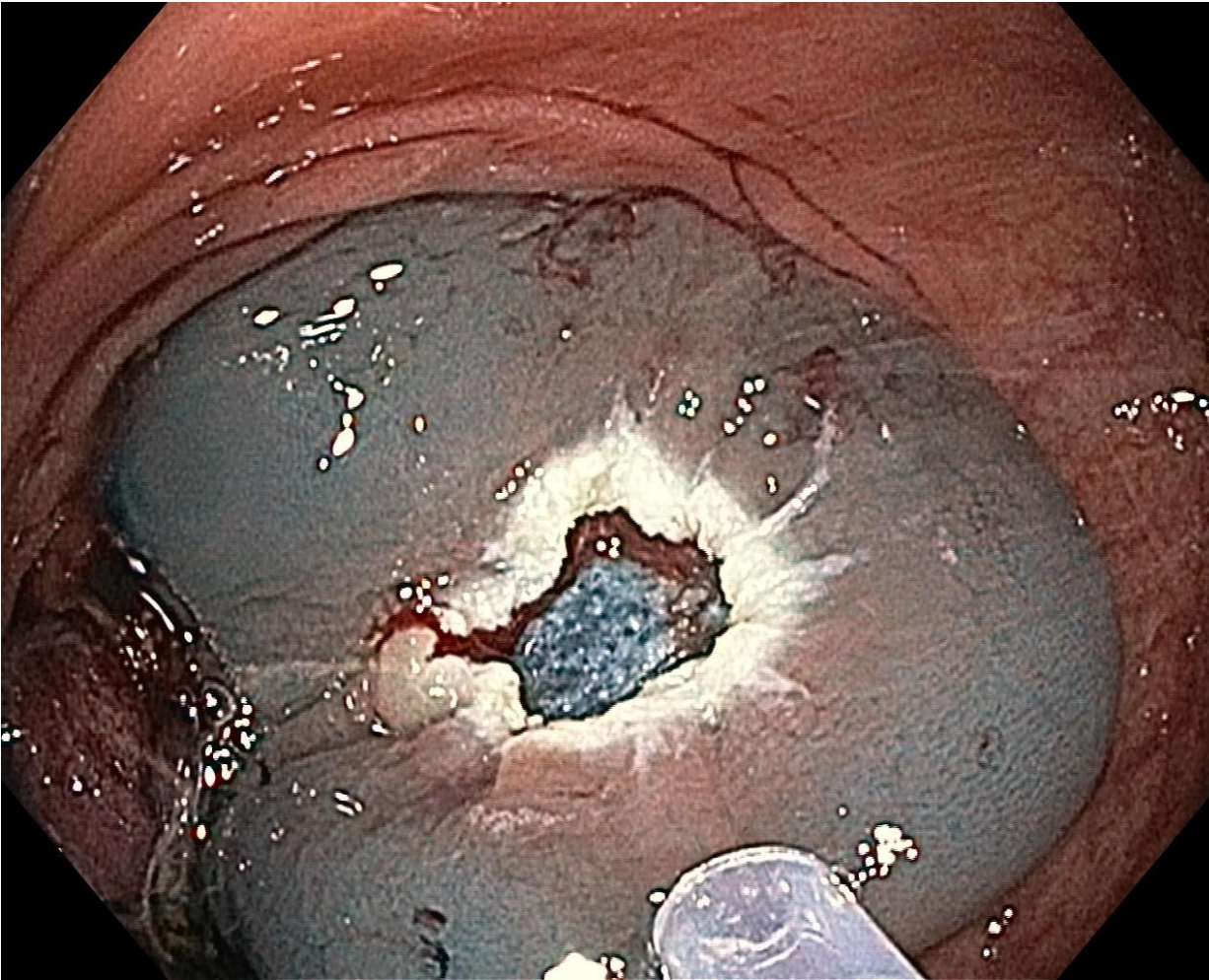

2. Resectie met
warme lus

3. Soft-tip
coagulation van
de randen



Regionaal ziekenhuis
Heilig Hart Leuven



Poliepectomie: Endoscopische Mucosale Resectie



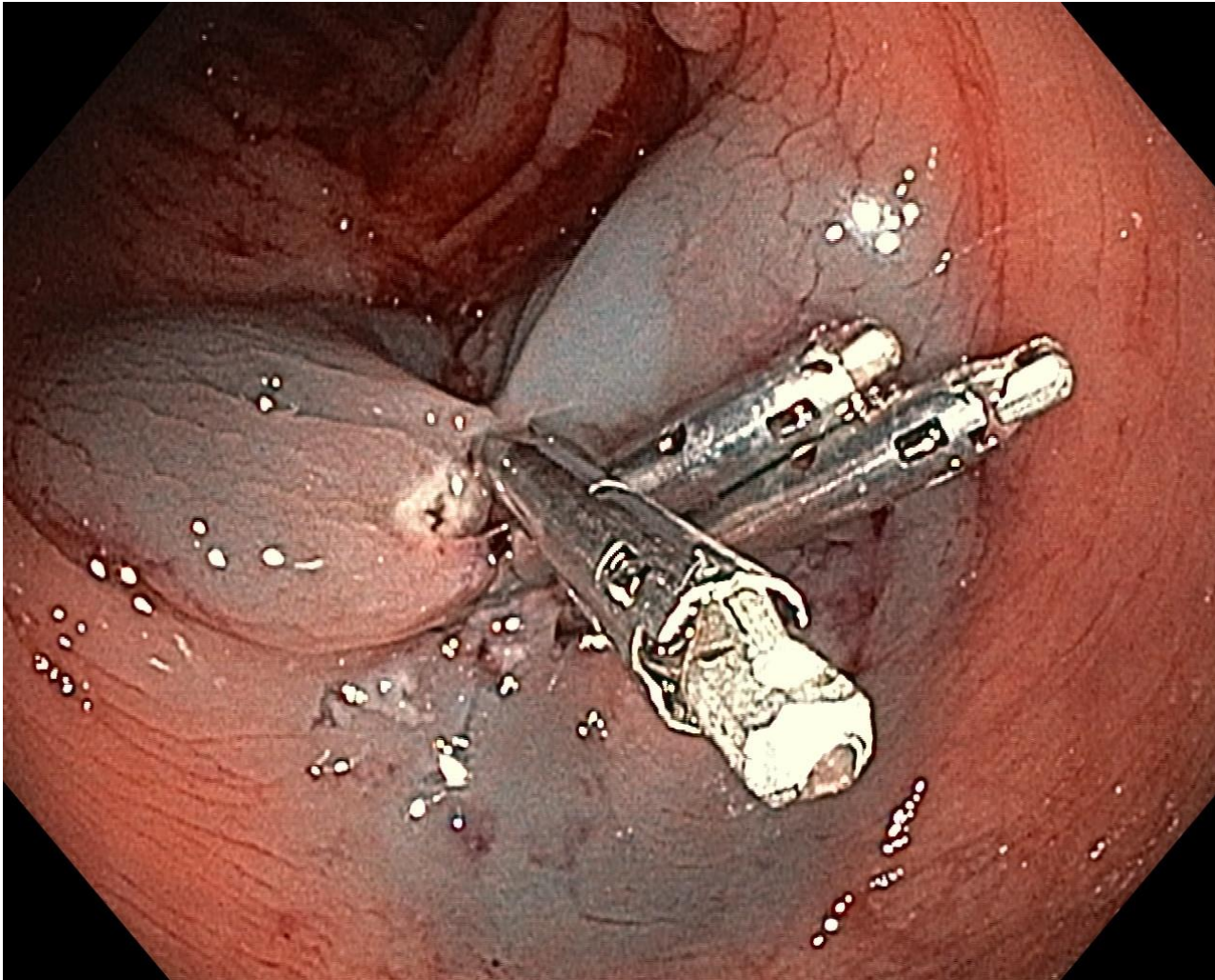

4. Sluiten met
hemoclips zo nodig



Regionaal ziekenhuis
Heilig Hart Leuven



Colonpoliep: gesteeld (Paris Ip)



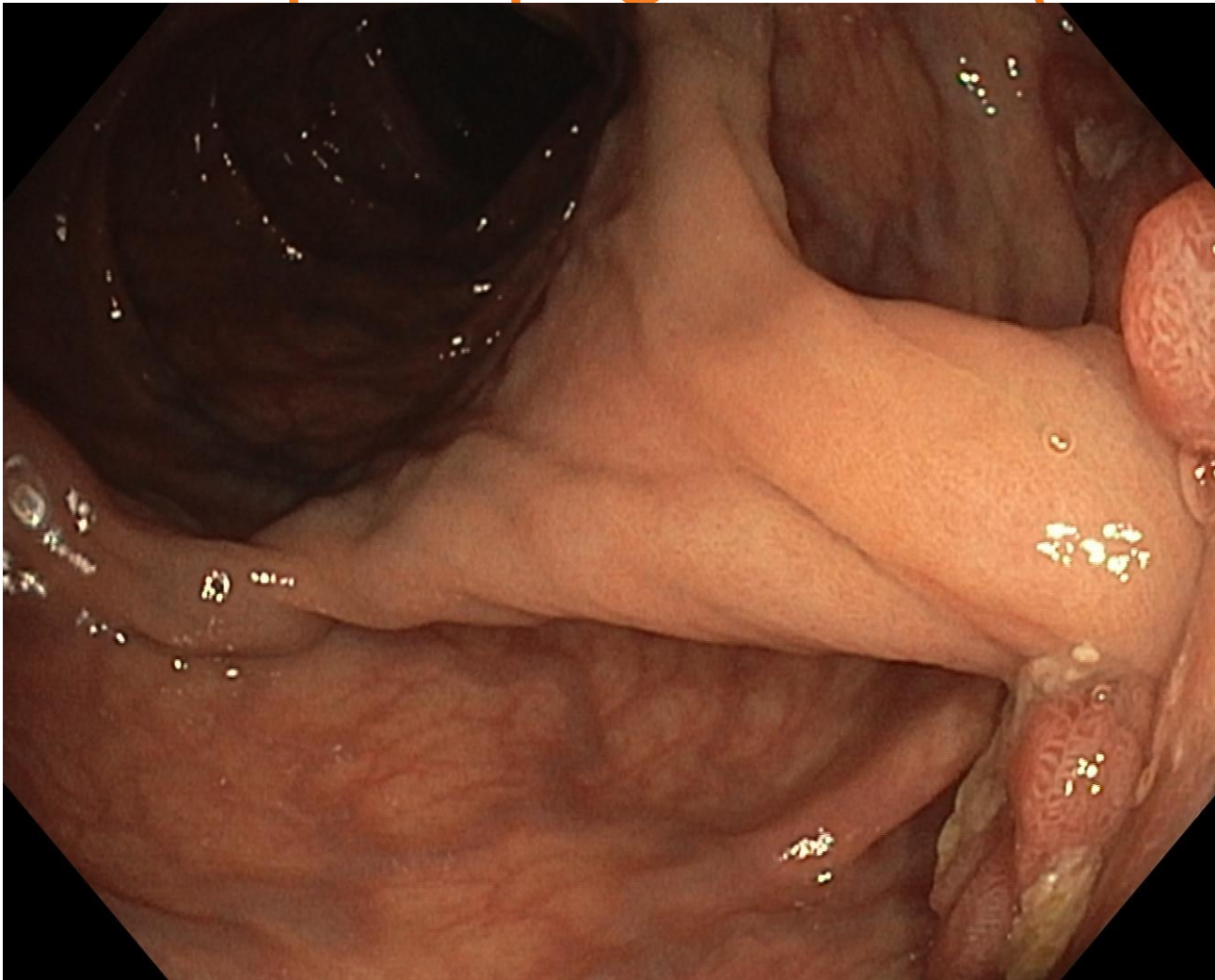

Regionaal ziekenhuis
Heilig Hart Leuven



Colonpoliep: gesteeld (Paris Ip)



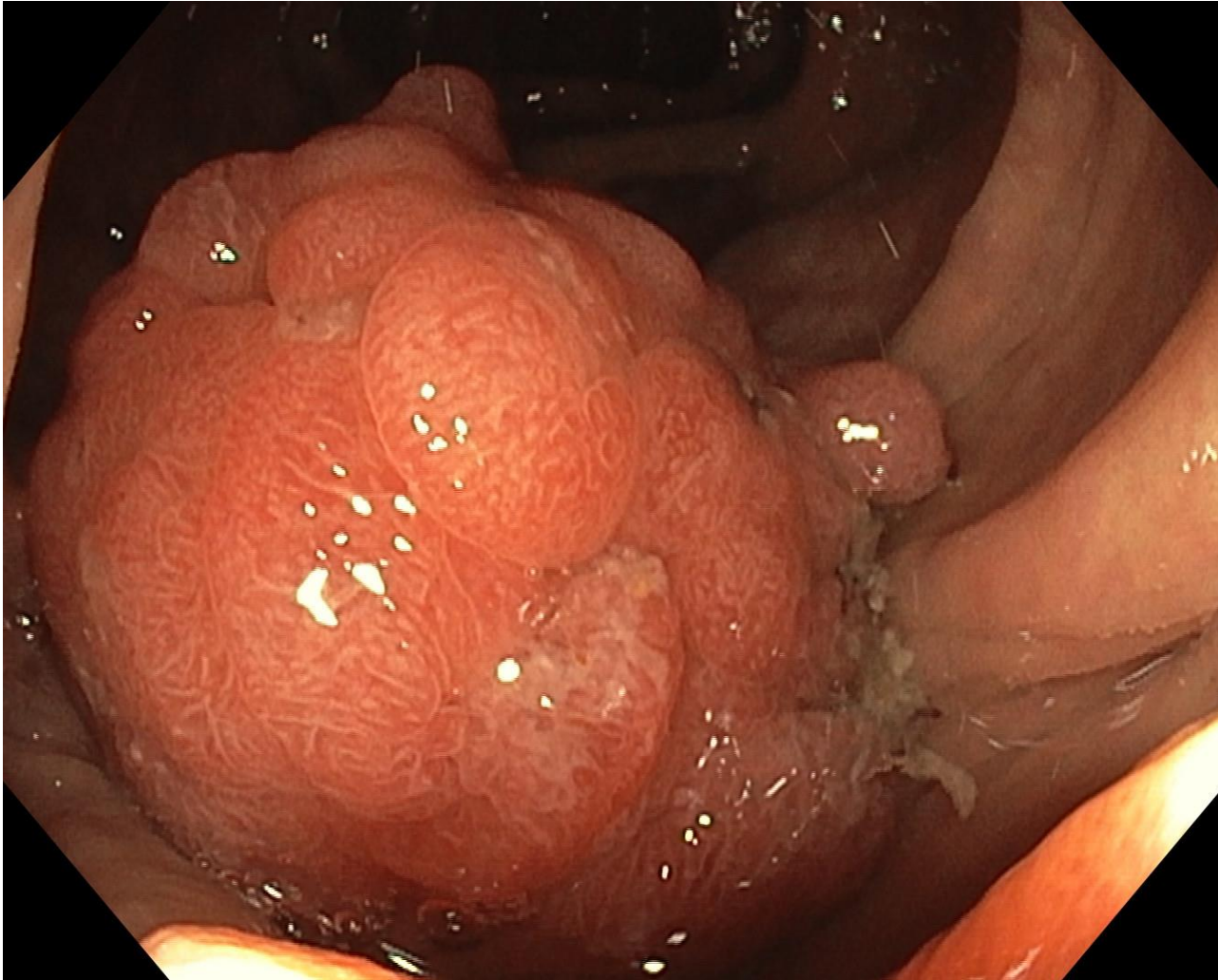

Regionaal ziekenhuis
Heilig Hart Leuven



Poliepectomie met endoloop



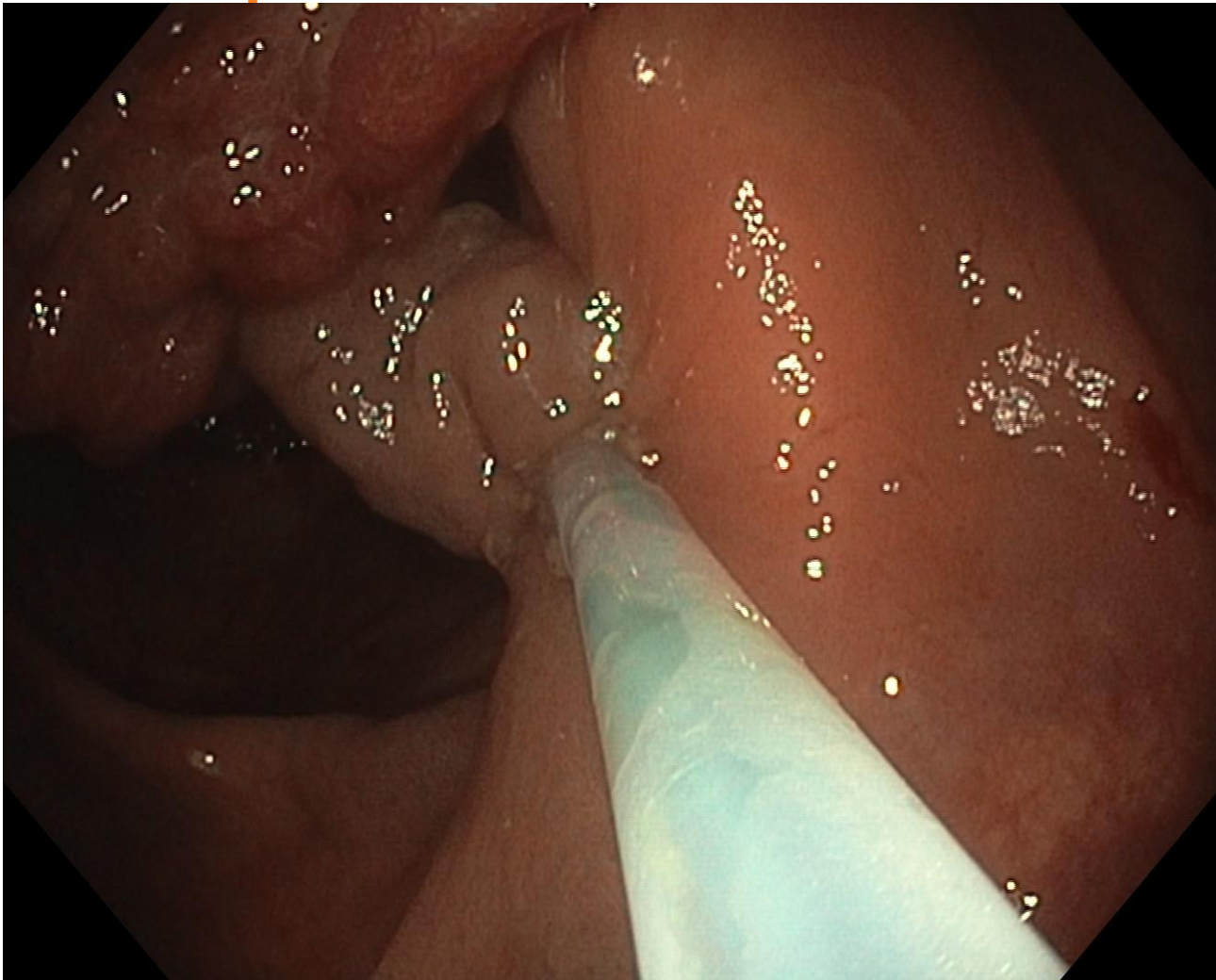

1. Plaatsen van
endoloop rond de
steel



Regionaal ziekenhuis
Heilig Hart Leuven



Poliepectomie met endoloop



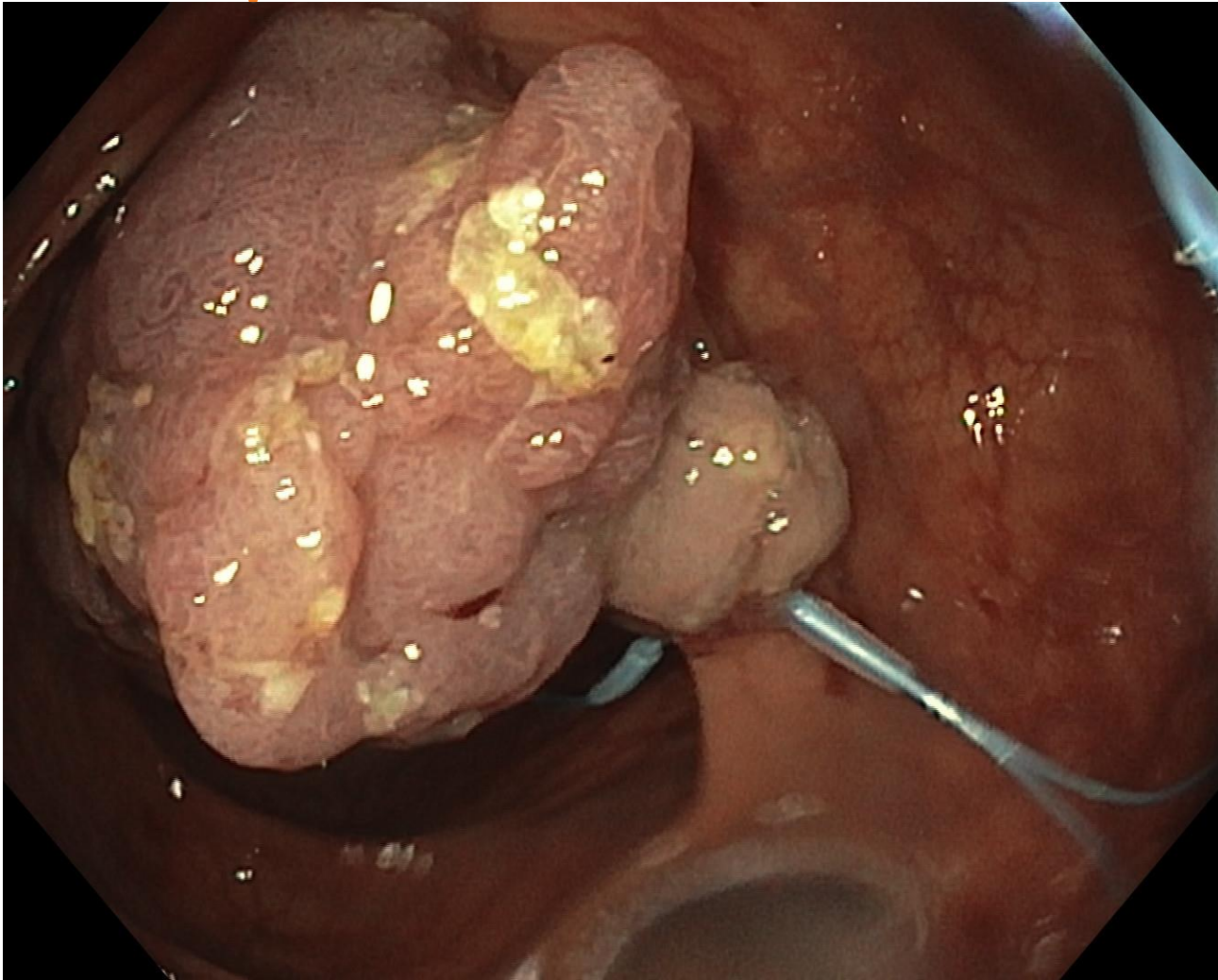

2. Aansnoeren van de loop tot de vaten worden afgeklemd



Regionaal ziekenhuis
Heilig Hart Leuven



Poliepectomie met endoloop



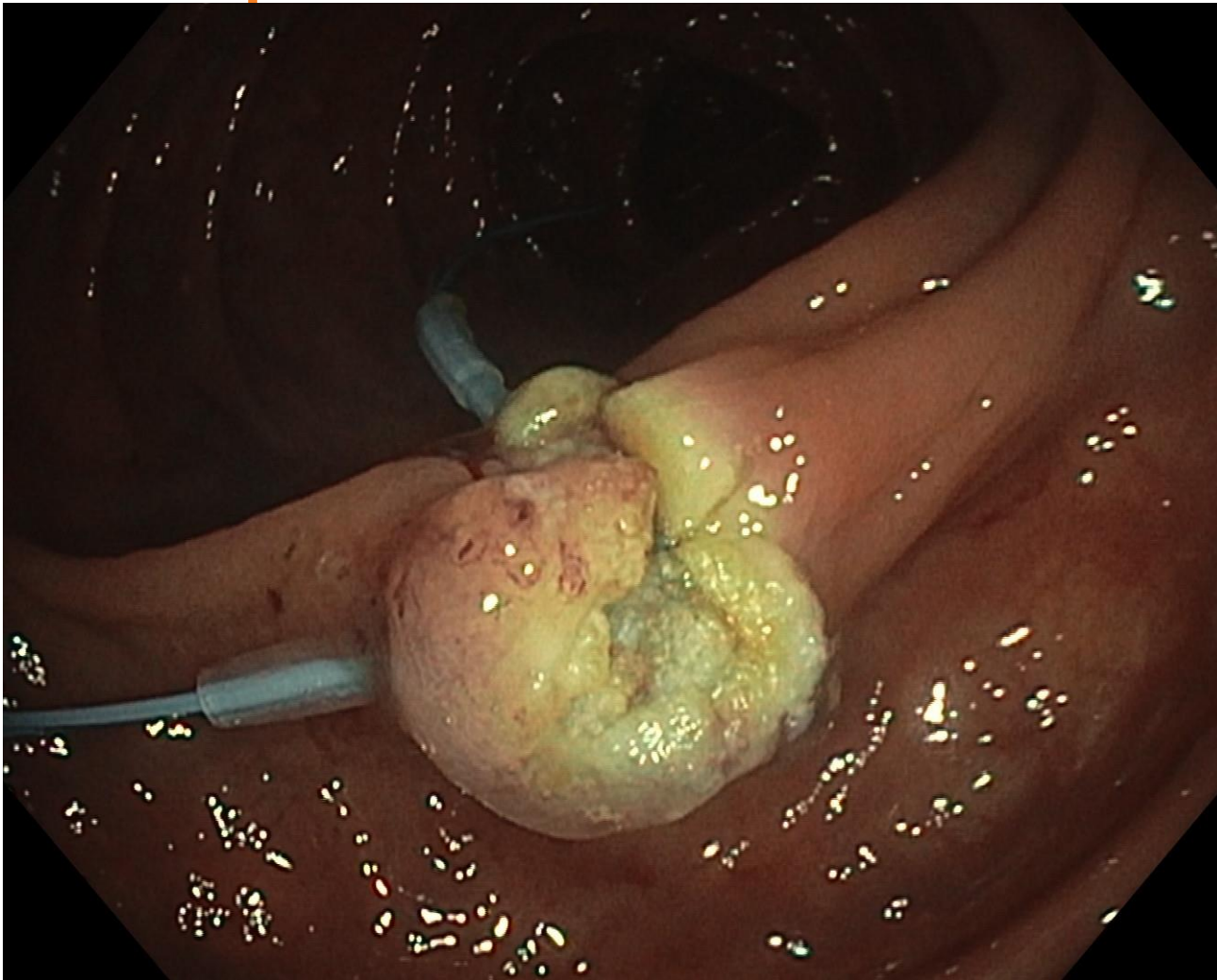

3. Poliepectomie met warme lus net boven de endoloop



Regionaal ziekenhuis
Heilig Hart Leuven

Laterally Spreading Tumor: video

15:22:26

orary patient ID

193Hz



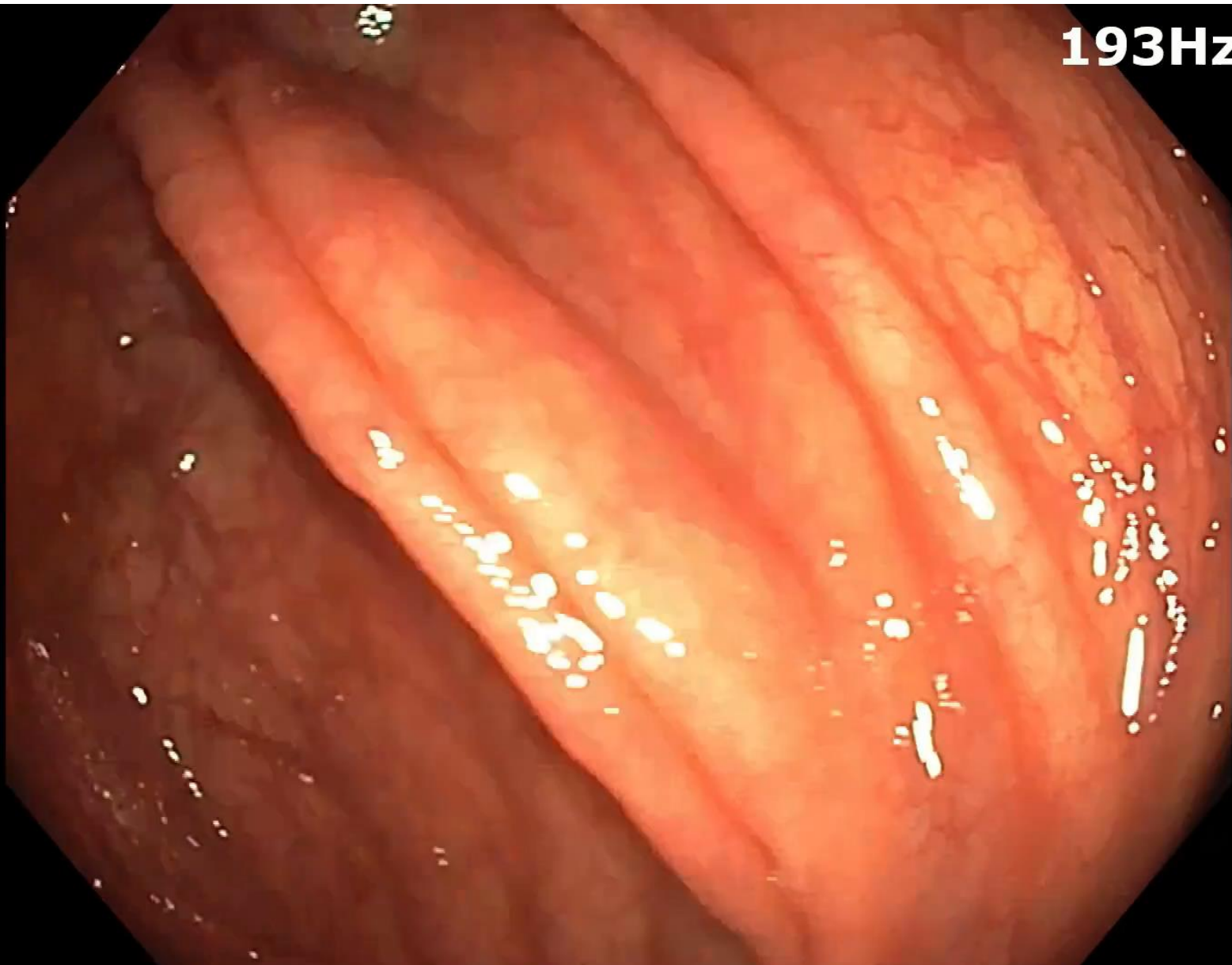

Laterally Spreading Tumor (LST)



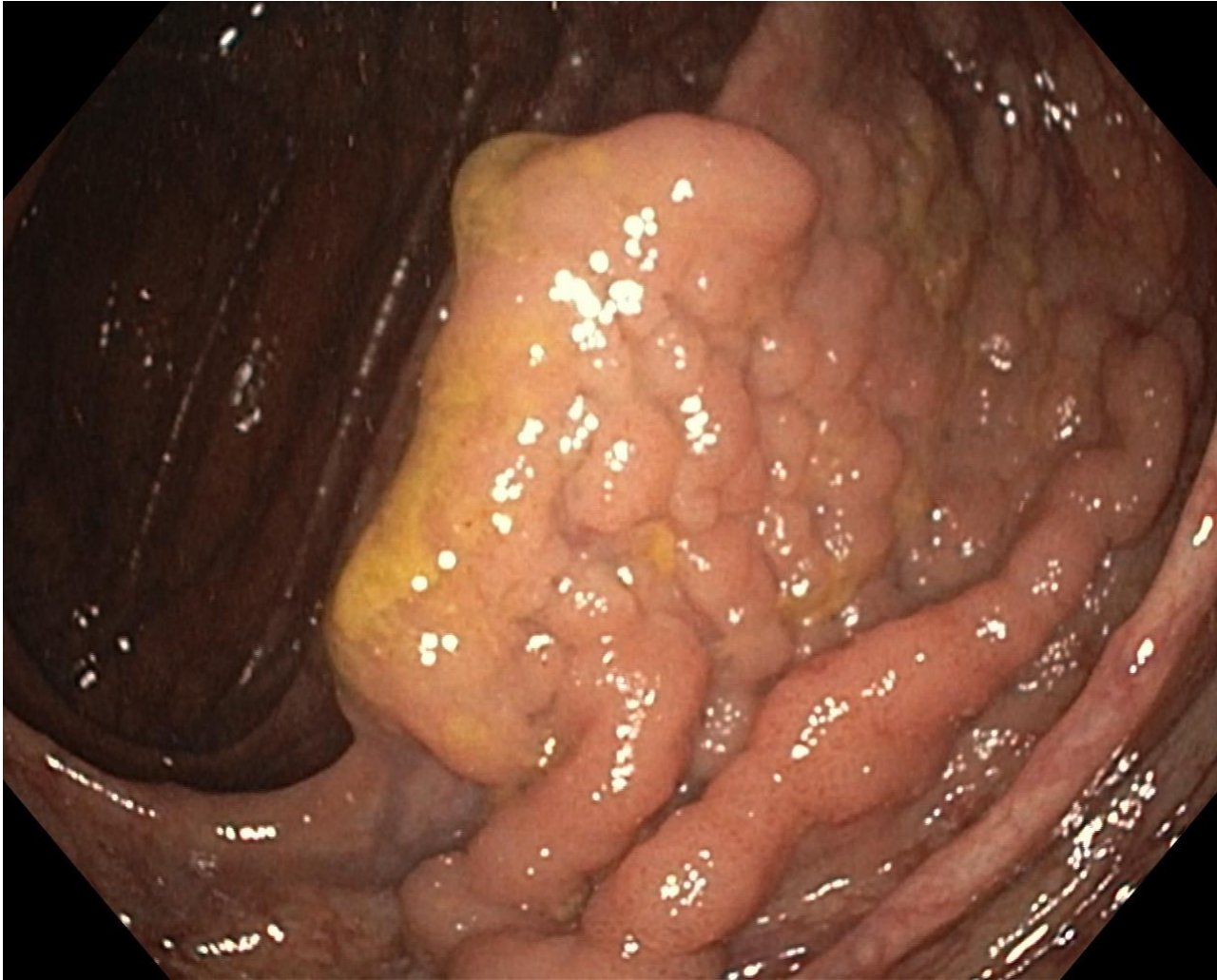

Regionaal ziekenhuis
Heilig Hart Leuven



Laterally Spreading Tumor (LST)



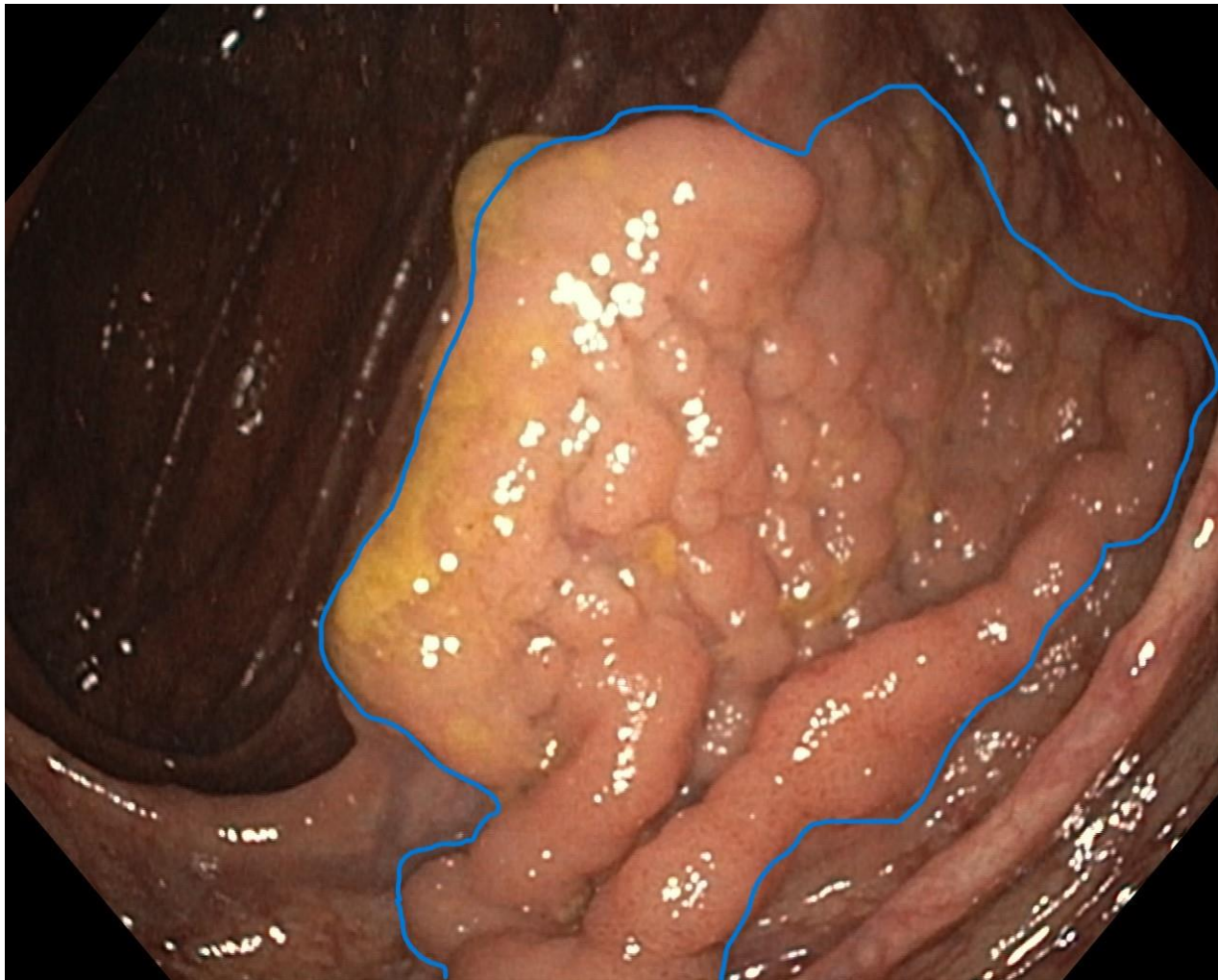

LST-G-H Paris 0-IIa

Granulair
Homogeen
Paris IIa: vlak



Regionaal ziekenhuis
Heilig Hart Leuven



LST: piece meal EMR



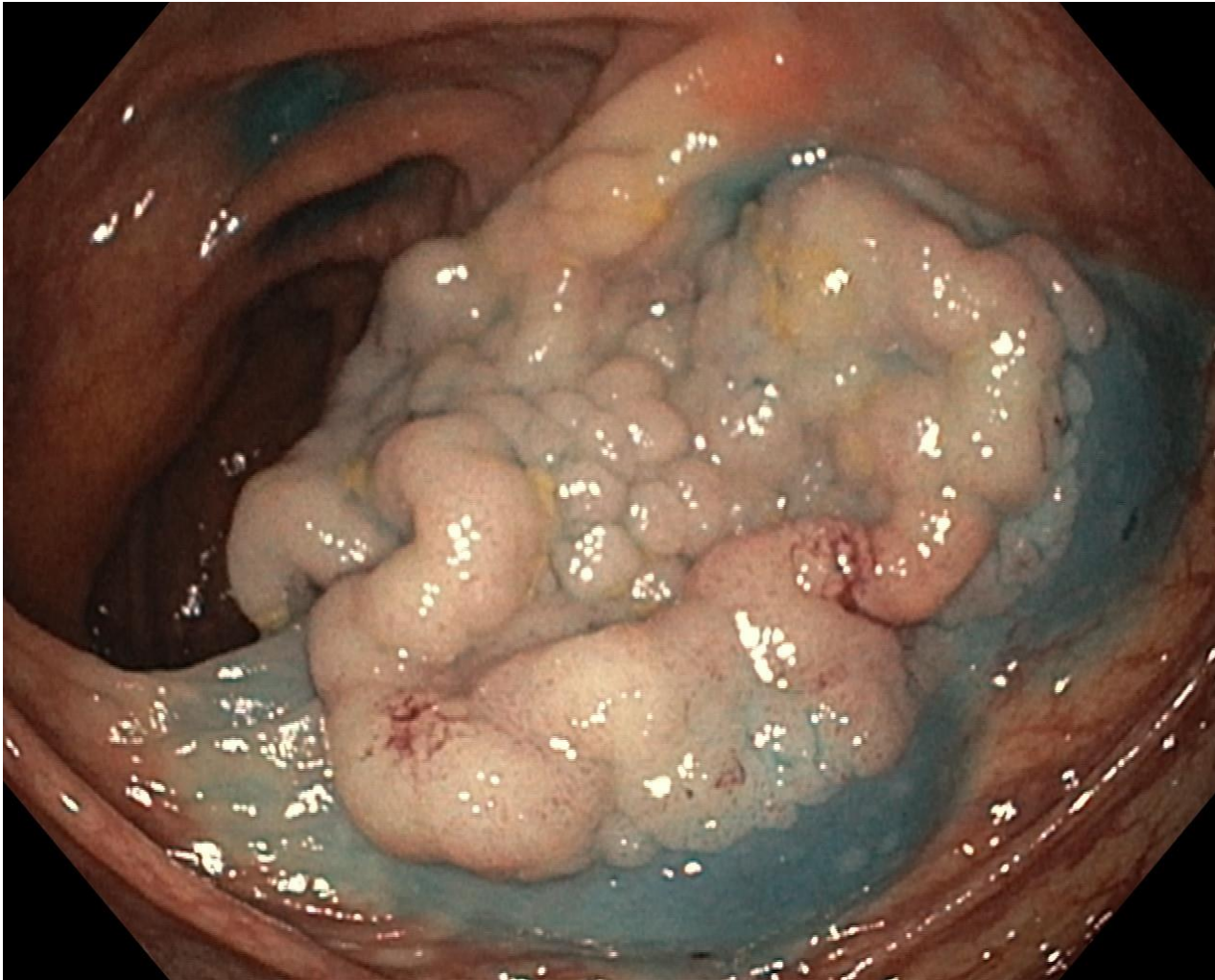

1. Lifting met methyleenblauw



Regionaal ziekenhuis
Heilig Hart Leuven



LST: piece meal EMR



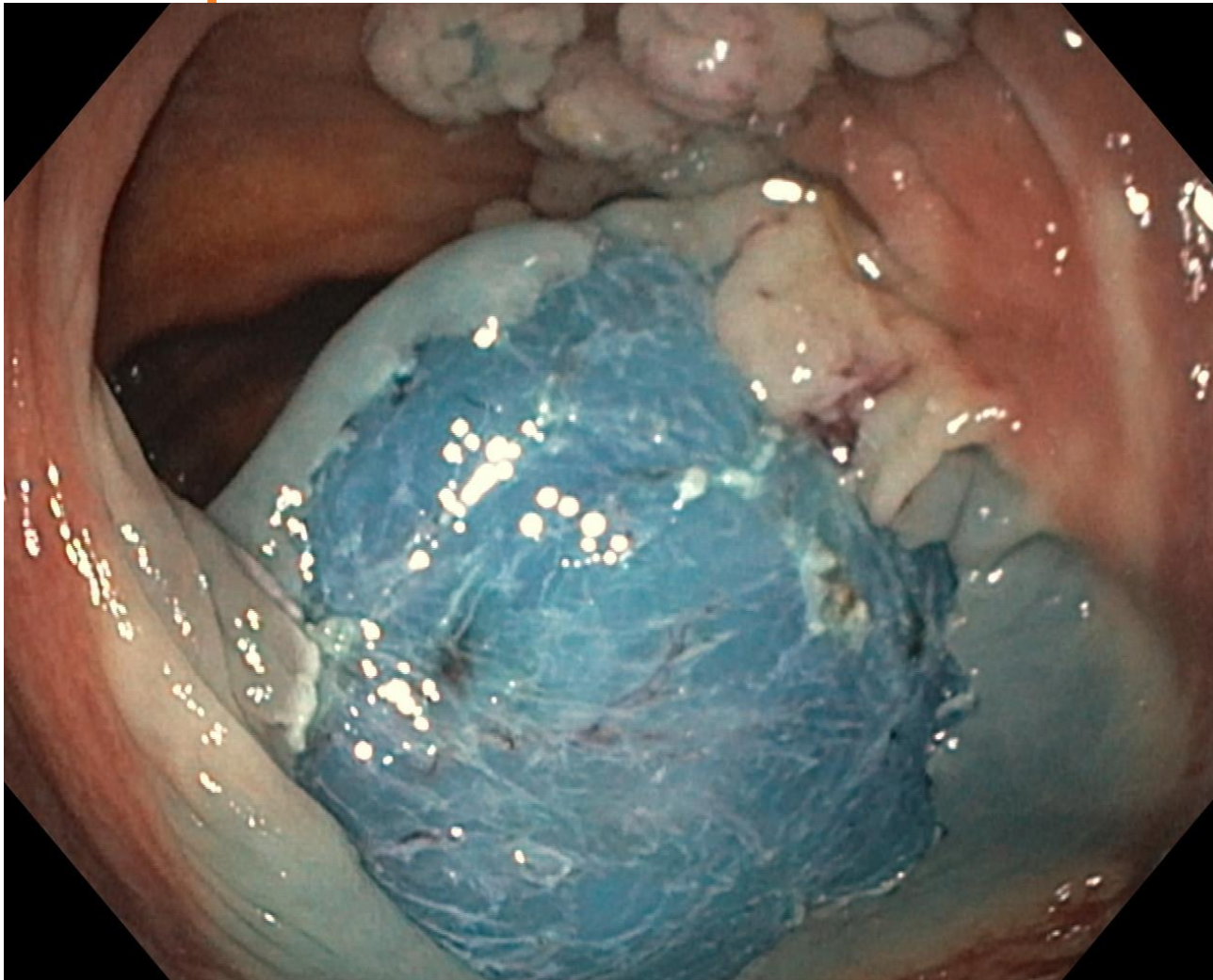

2. Resectie met
warme lus in stukjes

3. Soft-tip
coagulation van
de randen

4. Inspectie
poliepectomie
loge



Regionaal ziekenhuis
Heilig Hart Leuven



LST: litteken na piece meal EMR



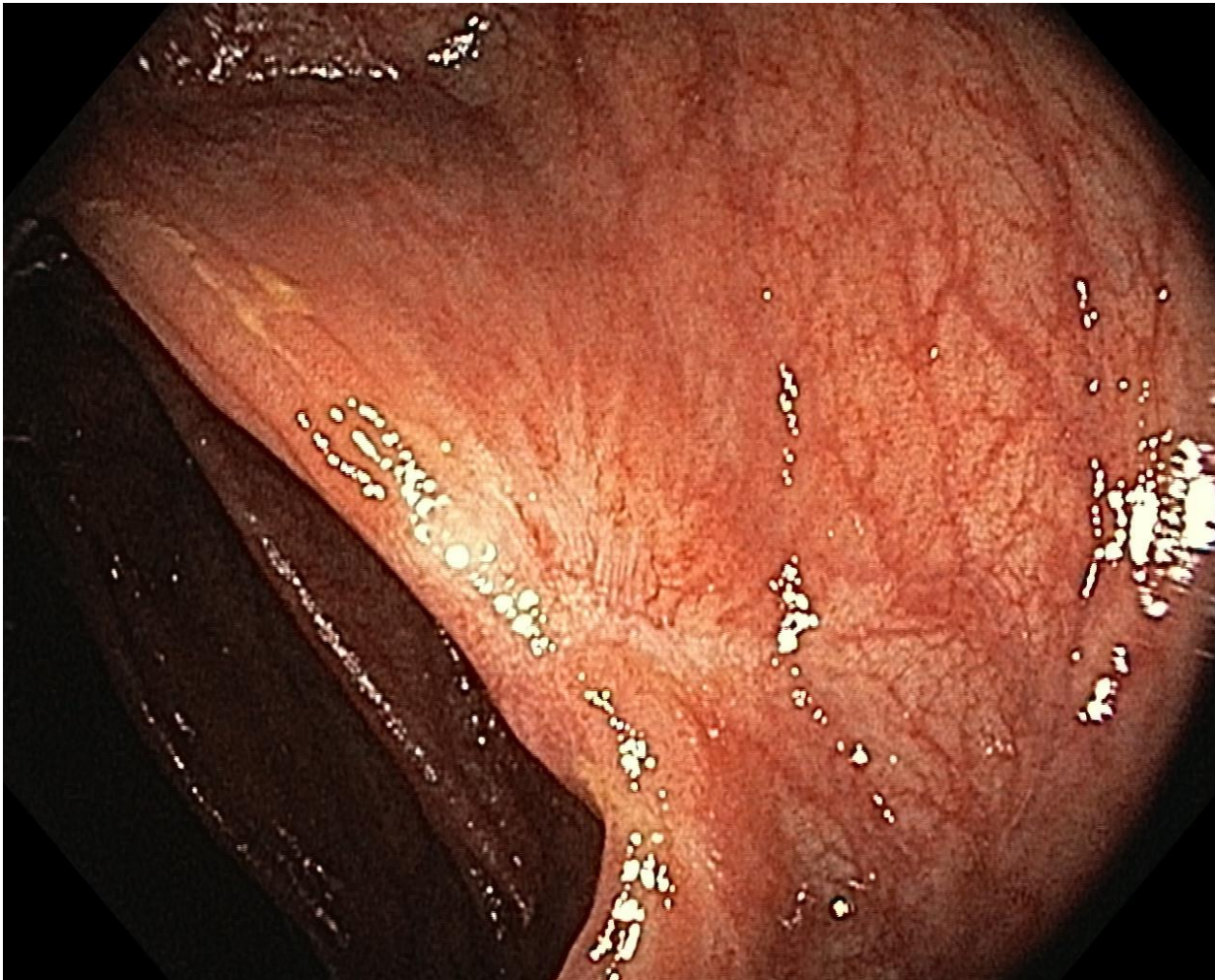

Relook na 3-6 maanden



Regionaal ziekenhuis
Heilig Hart Leuven





Coloncarcinoom

Colonadenocarcinoom



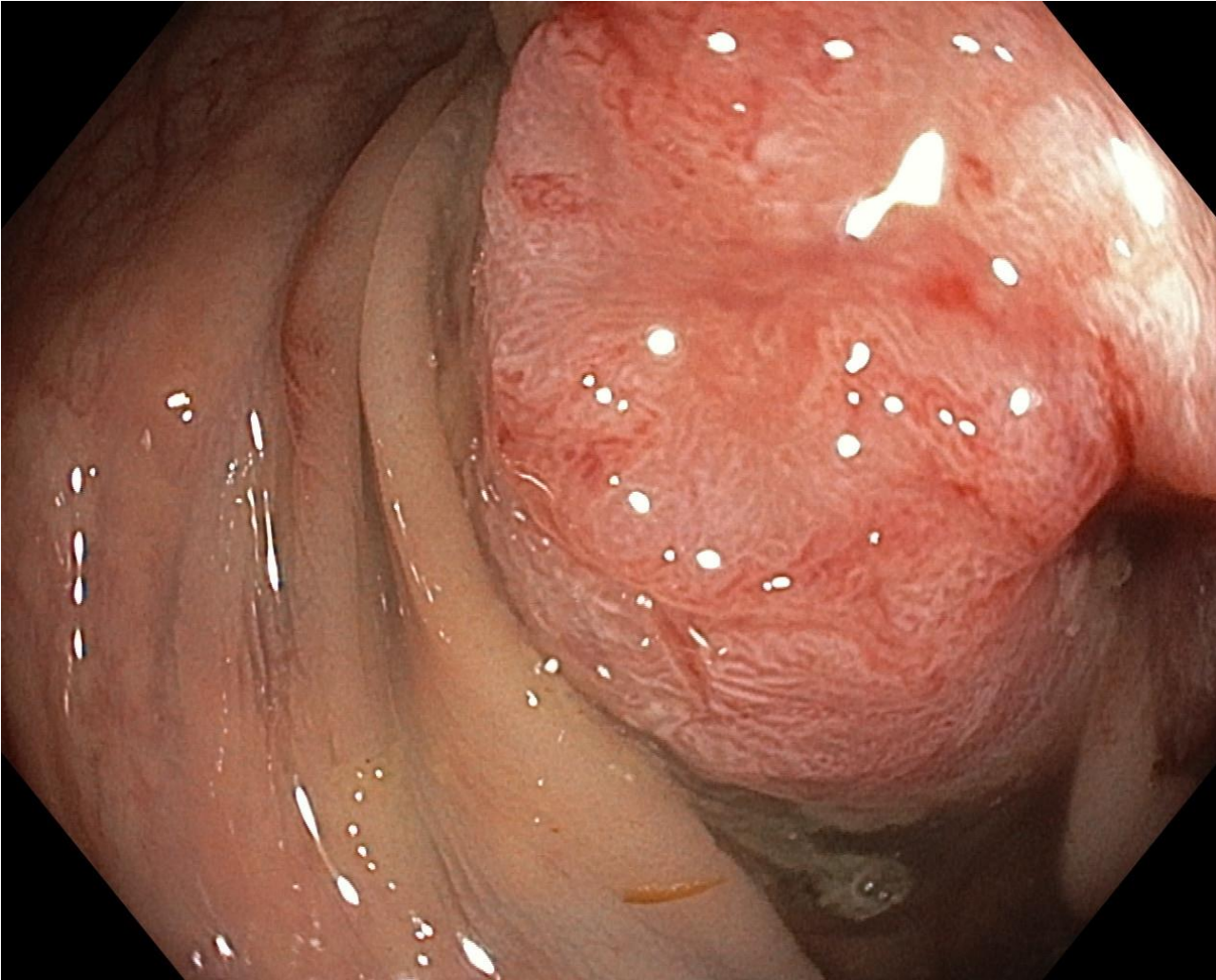

Regionaal ziekenhuis
Heilig Hart Leuven



Rectumadenocarcinoom



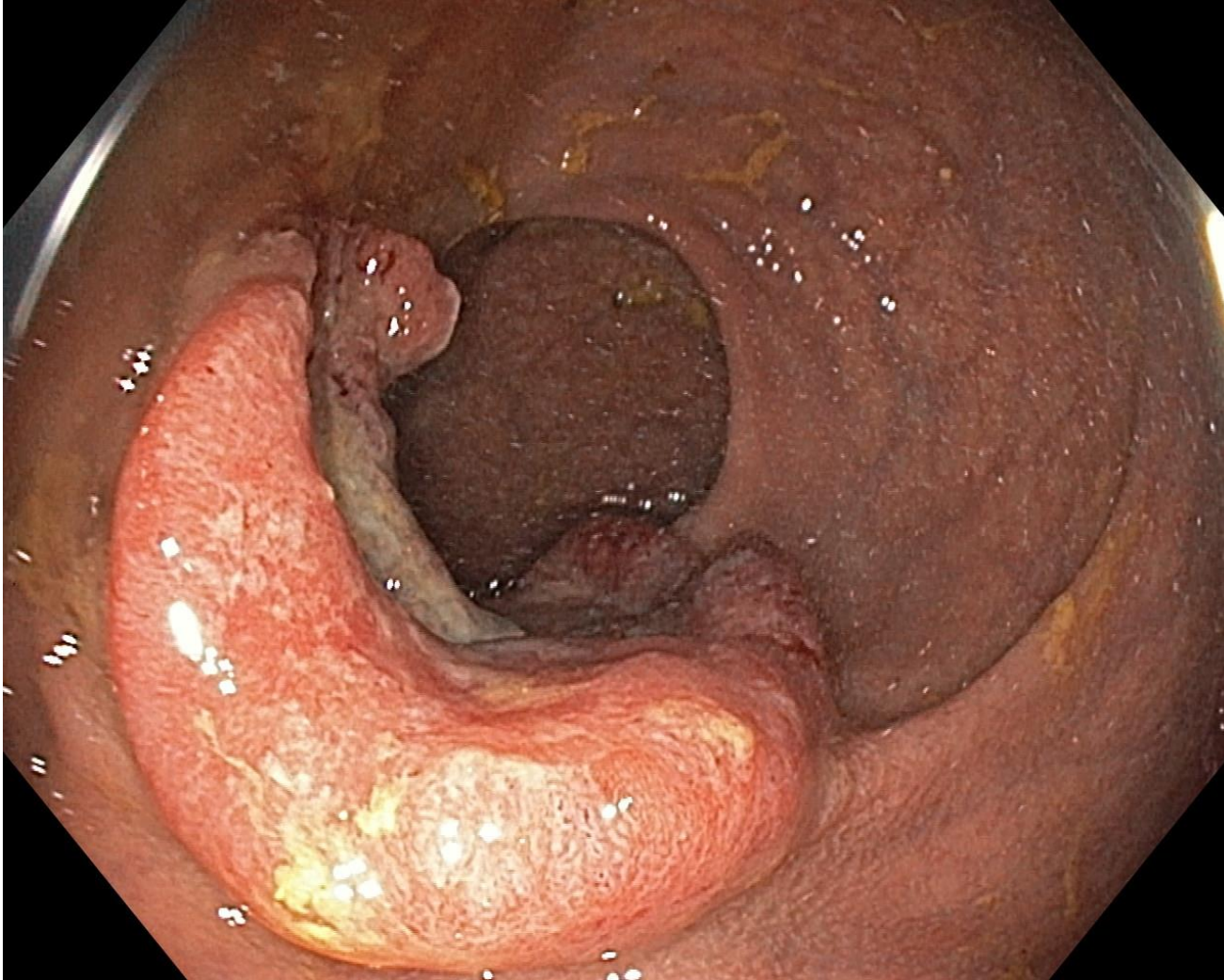

Regionaal ziekenhuis
Heilig Hart Leuven

